



## Cutis marmorata telangiectásica congénita en paciente mexicano

*Cutis marmorata telangiectatica congenita in a Mexican patient*

Julio César López-Valdés\*

\* Departamento de Investigación, Universidad Autónoma de Tamaulipas, Facultad de Medicina de Tampico “Dr. Alberto Romo Caballero”. Departamento de Neurocirugía, Hospital Central Sur de Alta Especialidad, Petróleos Mexicanos. México.

Recién nacido masculino de 38 semanas de gestación, quien al nacimiento presentó lesiones moteadas eritemato-violáceas, de patrón reticulado con presencia de telangiectasias, que alternaban con zonas de cianosis (*Figura 1*).



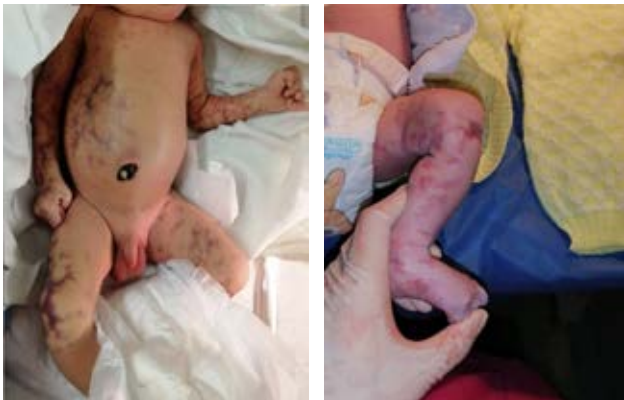

**Figura 1:** Se aprecia una lesión que ocupa toda la longitud de ambos brazos y pierna izquierda, así como patrón reticulado de aspecto marmóreo en hemitórax derecho. Se acompañó de dilataciones venosas formando un patrón livedoide.

Las lesiones presentadas son concordantes con descripciones previas para cutis marmorata telangiectásica congénita o síndrome de van Lohuizen.<sup>1</sup> Esta condición es una rara anomalía vascular cutánea (1/3,000 recién nacidos), cuya característica principal consiste en un patrón marmóreo asimétrico, localizado o generalizado, que está presente al nacimiento o poco tiempo después.<sup>1-3</sup> Su diagnóstico es netamente clínico; no existe tratamiento específico y la evolución de las lesiones suele ser favorable en 60% de los casos.<sup>1</sup>

### REFERENCIAS

1. Lezcano L, Ibáñez ME, González BL, Martino OB, Flores LL, Rodríguez MM, et al. Cutis marmorata telangiectásica congénita o síndrome de van Lohuizen. Descripción de un caso. *Der PERU*. 2012; 22(1): 34-37.
2. Boz GJ, Serrano MMM, Vera CA. Cutis marmorata telangiectásica congénita. Revisión de 33 casos. *An Pediatr (Barc)*. 2008; 69(6): 557-564.
3. Agustí MMJ, Casanova SJM, Vega RM, Bringué EX, Prado MS, Mallafré MM. Cutis marmorata telangiectasia congénita. Aportación de un nuevo caso. *An Esp Pediatr*. 1998; 48: 531-533.

**Conflicto de intereses:** el autor declara que no tiene.

[www.medigraphic.org.mx](http://www.medigraphic.org.mx)

**Correspondencia:** Julio César López-Valdés, E-mail: [jc.lopz@live.com](mailto:jc.lopz@live.com)

**Citar como:** López-Valdés JC. Cutis marmorata telangiectásica congénita en paciente mexicano. *Rev Mex Pediatr*. 2022; 89(5): 210. <https://dx.doi.org/10.35366/110508>